Le syndrome de traction vitréomaculaire et le trou maculaire

Il s'agit d'anomalies qui se forment au niveau de la macula et en général provoquent des déformations des images ou de petites « taches » dans la vision centrale.

Ce type d'anomalie, contrairement à la DMLA, peut être traité par une chirurgie.



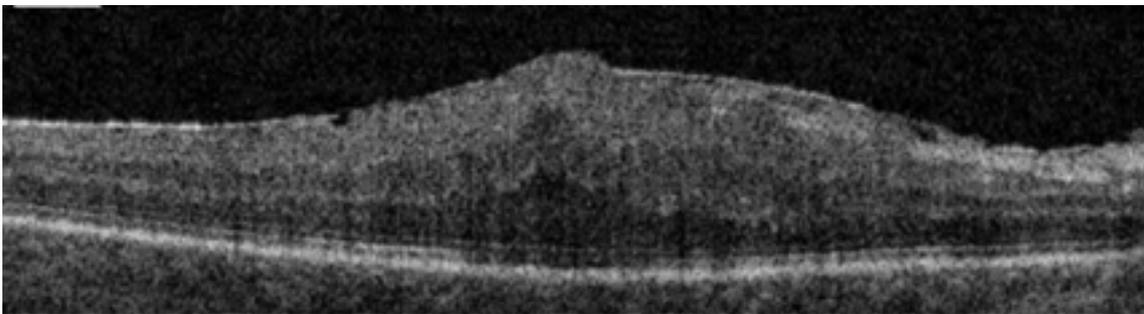

Membrane épi-rétinienne



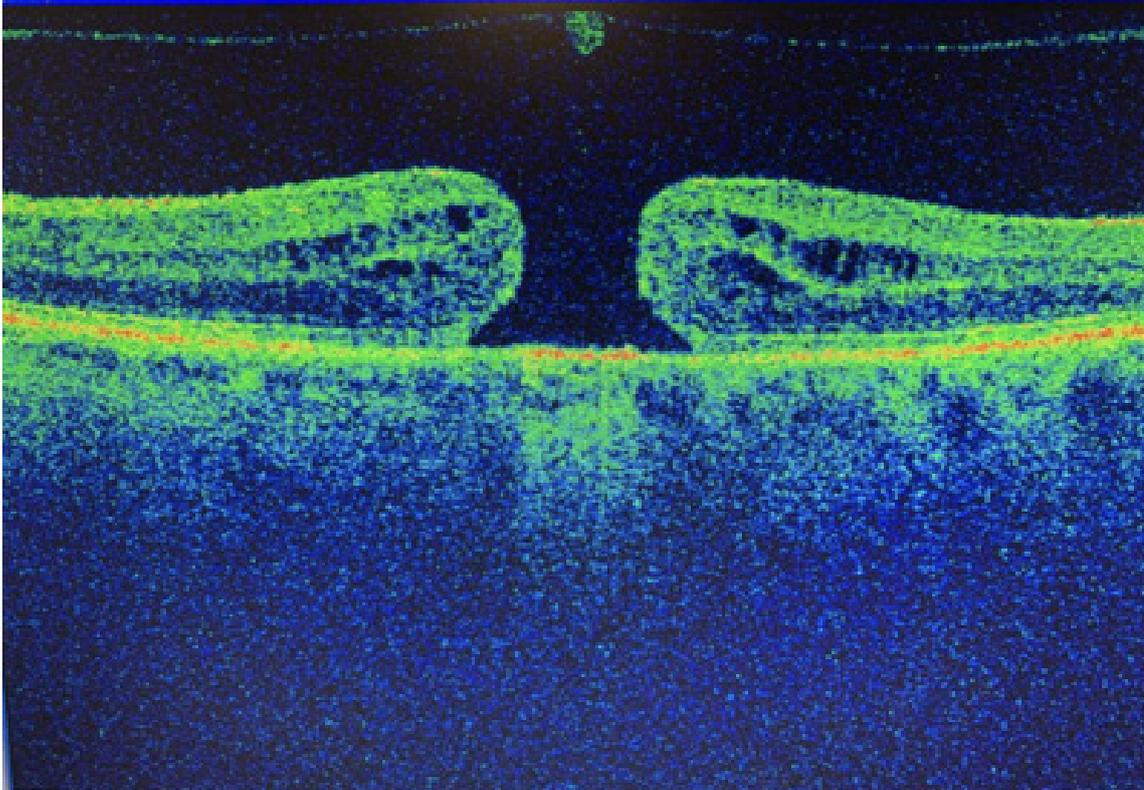

Trou maculaire complet avec œdème des bords